



NOMBRE:	HAVOC VASCO	PROPIETARIO:	ROSARIO ARESTEGUI
SEXO:	MACHO	RAZA:	MESTIZO
EDAD:	1 AÑO	ESPECIE:	CAN
MUESTRA:	HISOPADO	FECHA:	18/06/2025
REFERENCIA:	CENTRO VETERINARIO BIENESTAR ANIMAL		

CITOLOGÍA PATOLÓGICA

ZONA: **HISOPADO**

DESCRIPCION CITOLÓGICA:

Se observa alta celularidad, con células redondas individuales distribuidas en fondo de hematíes. Las células predominantes son redondas, de tamaño mediano, con citoplasma claro a levemente basofílico, de bordes definidos. Presentan nucleo central a excéntrico, con cromatina granular fina a moderada y uno o varios nucleolos prominentes. Se observan figuras mitóticas escasas. En varias células se identifican vacuolas citoplasmáticas discretas a moderadas. Se ven tambien escasos leucocitos degenerados, regular cantidad de hematíes. En algunos campos se observan en las células superficiales grandes, bacterias de cocos formando cadenas, no se observan cuerpos fagocitados. Se observan tambien bacterias Simonsiella spp en algunas células escamosas.

DIAGNÓSTICO CITOLÓGICO:

**CITOLOGÍA INFLAMATORIA SUGERENTE A TUMOR
VENEREO TRANSMISIBLE (T.V.T.)**



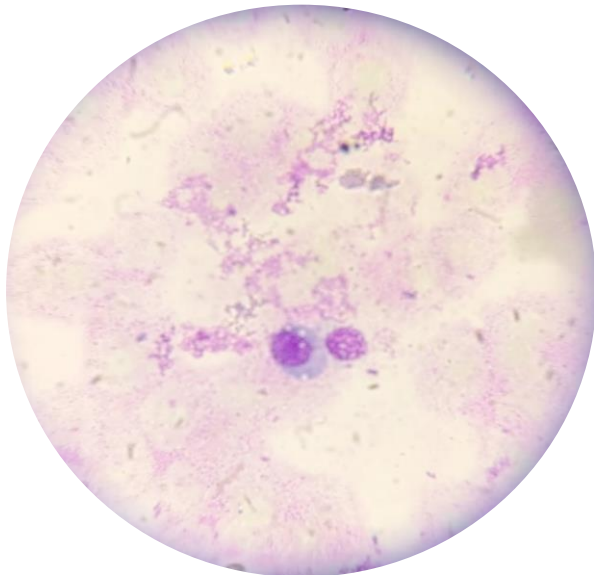

HAVOC 100X



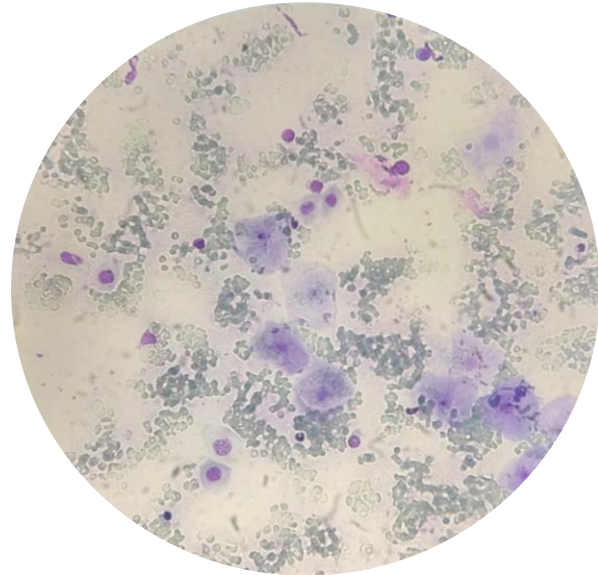

HAVOC 40X



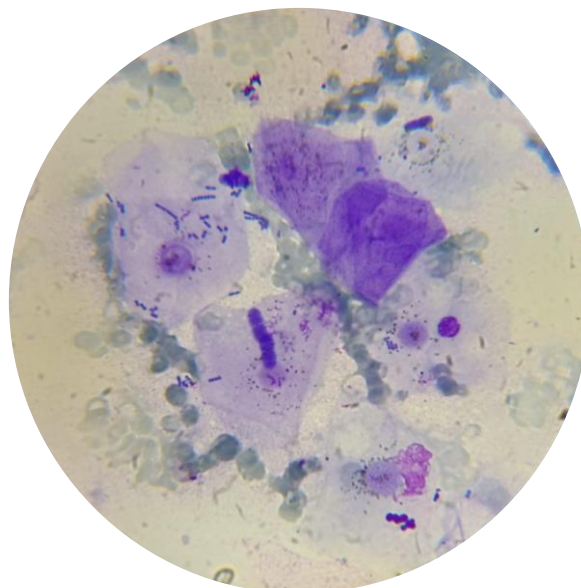

HAVOC 100X


FREDY MAX BARBOZA LEON
TECNOLOGO MEDICO
CTMP N° 2200