

SERVICIO ECOGRAFIA ABDOMINAL

PACIENTE: CHICO
ESPECIE: CANINO
RAZA: CHIHUAHUA
SEXO: MACHO

PROPIETARIO: CLAUDIA VICTORIO
EDAD MASCOTA: 02 AÑOS

MOTIVO DEL EXAMEN: CONTROL.

RESULTADOS:

VEJIGA: Con moderada repleción, *con contenido anecoico homogéneo, de pared lisa, con borde regular, trilaminar, espesor de pared: 0.65 mm. Sin evidencia de estructuras hiperecogénicas en su interior (cálculos). Se recomienda corroborar con examen de uroanálisis.*

RIÑONES IZQUIERDO: Forma ovalada en corte longitudinal, redondeada en corte transversal, mide Long: 30.15 mm x espesor: 15.89 mm aprox. Capsula hiperecogénica, lisa y definida, ecogenicidad en la zona cortical alterada, pérdida de la diferenciación cortico – medular moderada, medula anecoica, mineralización en medula, pelvis y divertículos con leve dilatación en corte transversal.

RIÑON DERECHO: forma ovalada en corte longitudinal, redondeado en corte transversal, mide Long: 34.03 mm x espesor: 15.71 mm, capsula hiperecogénica, lisa y definida, ecogenicidad en la zona cortical alterada, pérdida de diferenciación cortico – medular leve, medula anecoica, pelvis y divertículos con leve dilatación en corte transversal.

ESTOMAGO: se observa en corte transversal estomago con moderada distensión, de patrón mucoso, gases, movimientos peristálticos positivos, espesor de mucosa: 2.64 mm engrosada.

ASAS INTESTINALES: asas intestinales duodeno no se observa distendido, de patrón acuoso, con movimiento peristáltico positivo, mucosa conservada, asas yeyunales sin distensión y de patrón acuoso, sin evidencia de patología. COLON con presencia de estructuras hiperecogénicas, gas, compatible con heces en moderada cantidad.

HIGADO: en corte longitudinal de bordes regulares, cortantes, de parénquima heterogéneo, de granularidad gruesa, ecogenicidad alterada. Venas hepáticas con moderada dilatación, congestión venosa.

VESICULA BILIAR: forma piriforme, de pared lisa, contenido anecoico heterogéneo (sedimento mineral en suspensión) Vol.: 0.94 ml

BAZO: *de capsula bien definida, contorno liso y regular, borde redondeado, el parénquima se define heterogéneo, ecogenicidad alterada, granularidad gruesa, tamaño no sobrepasa línea alba, vena esplénica dilatada.*

Dimensión: 10.25mm

Facebook: [Centro Veterinario Bienestar Animal-Huaycan](#)

  **956852045**

Dirección: Av. Andrés Avelino Cáceres (Asoc. Propietarios Lúcumo) Mz A, Lt 21 Huaycan

LÍQUIDO LIBRE: no hay evidencia de líquido libre en ninguno de los cuadrantes.

GLANDULAS ADRENALES: Topografía conservada en la zona de proyección.

PROSTATA: en corte transversal bilobulada, de capsula fina, de borde regular, granularidad gruesa, patrón homogéneo.

CONCLUSIONES:

- BAZO CON ALTERACION EN SU ECOGENICIDAD, PARENQUIMA DE GRANULARIDAD GRUESA, VENA ESPLÉNICA DILATADA, SUGIERE ESPLENOPATIA.
- AMBOS RIÑONES PRESENTAN CAMBIOS EN LA ESTRUCTURA RENAL Y ECOGENICIDAD, SUGIERE A NEFROPATIAS.
- VESICULA BILIAR SE OBSERVA PRESENCIA DE SEDIMENTO CRISTALINO EN SUSPENSIÓN, SUGIERE BARRO BILIAR.
- HIGADO SE OBSERVA CON VENAS HEPATICAS CON LEVE A MODERADA CONGESTION, PARENQUIMA HETEROGENEO, SUGIERE HEPATOPATIA.

RECOMENDACIONES:

- EXAMEN COMPLETO DE SANGRE/ PLACA RX/ ECOGRAFIA DE CONTROL.
- A CRITERIO DE SU MEDICO TRATANTE.



Edith Jerónimo Chupayo
CMVP 8857

Lima 16 de MAYO de 2025.

NOTA: La ecografía es una técnica diagnóstica complementaria, cuyos resultados, deben ser ponderados y correlacionados por el médico veterinario tratante para determinar los procedimientos terapéuticos, quirúrgicos y otros a realizar. Se sugiere corroborar los hallazgos ecográficos con analítica sanguínea correspondiente. Las imágenes son referenciales.

Facebook: [Centro Veterinario Bienestar Animal-Huaycan](#)

  956852045

Dirección: Av. Andrés Avelino Cáceres (Asoc. Propietarios Lúculo) Mz A, Lt 21 Huaycan

2000-01-01-0247
victorio,chico

BIENESTAR AN...

ABD Canino
MC6-A/8.0M

01-01-2000 00:38:54
MI:0.20 TIS:0.10

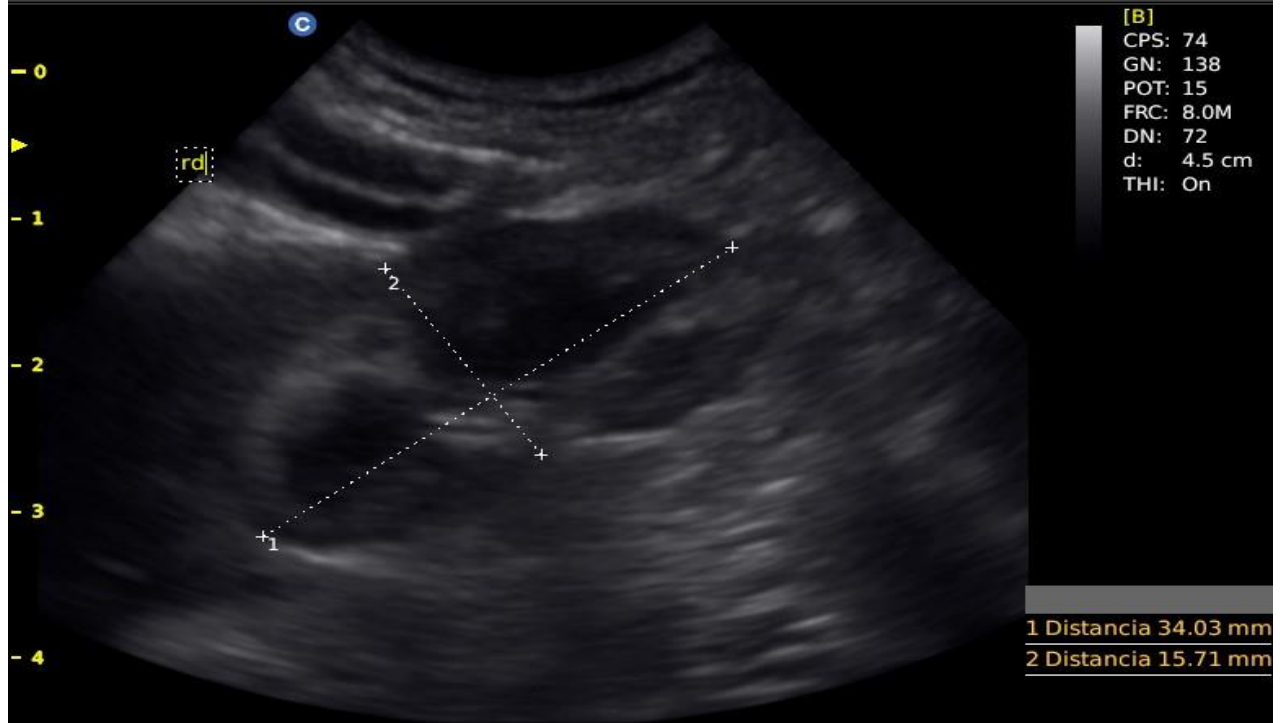

2000-01-01-0247
victorio,chico

BIENESTAR AN...

ABD Canino
MC6-A/8.0M

01-01-2000 00:17:51
MI:0.80 TIS:0.10



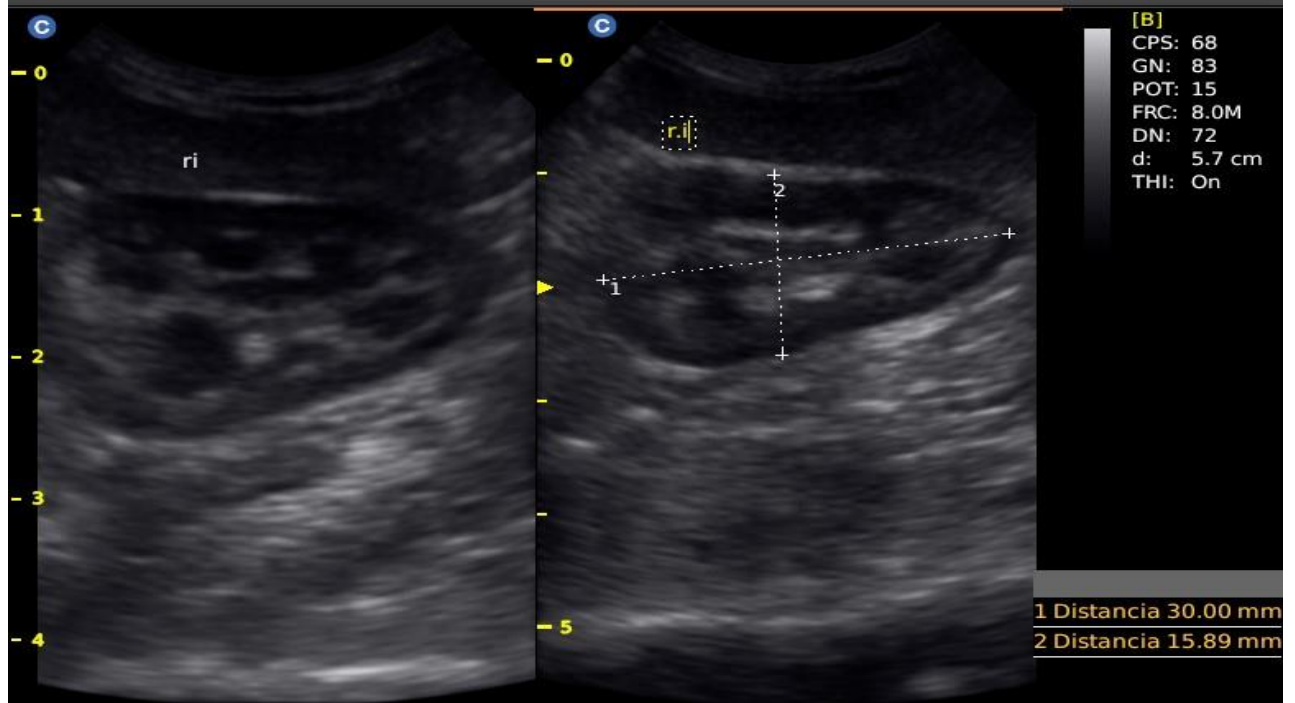

Facebook: [Centro Veterinario Bienestar Animal-Huaycan](#)

956852045

Dirección: Av. Andrés Avelino Cáceres (Asoc. Propietarios Lúcumo) Mz A, Lt 21 Huaycan



**Bienestar
Animal**
Siempre al cuidado de tu mascota

2000-01-01-0247
victorio,chico

BIENESTAR AN...

ABD Canino
MC6-A/8.0M

01-01-2000 00:13:58
MI:0.80 TIS:0.10

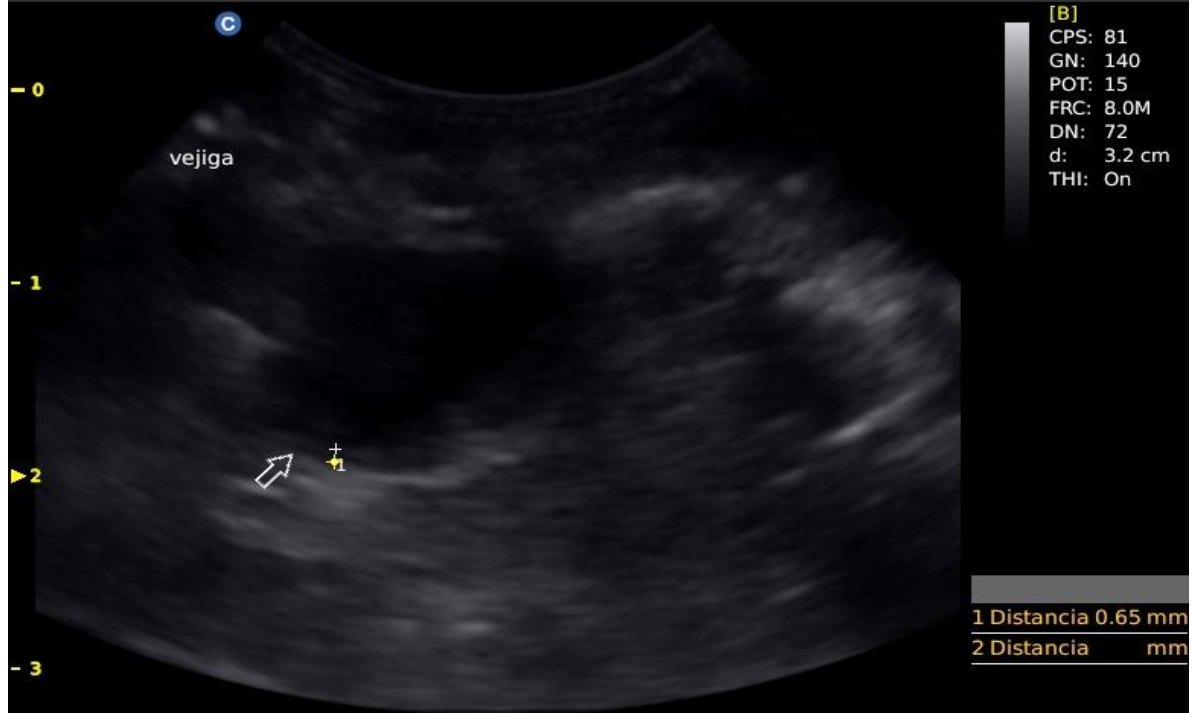

2000-01-01-0247
victorio,chico

BIENESTAR AN...

ABD Canino
MC6-A/8.0M

01-01-2000 00:14:31
MI:0.80 TIS:0.10



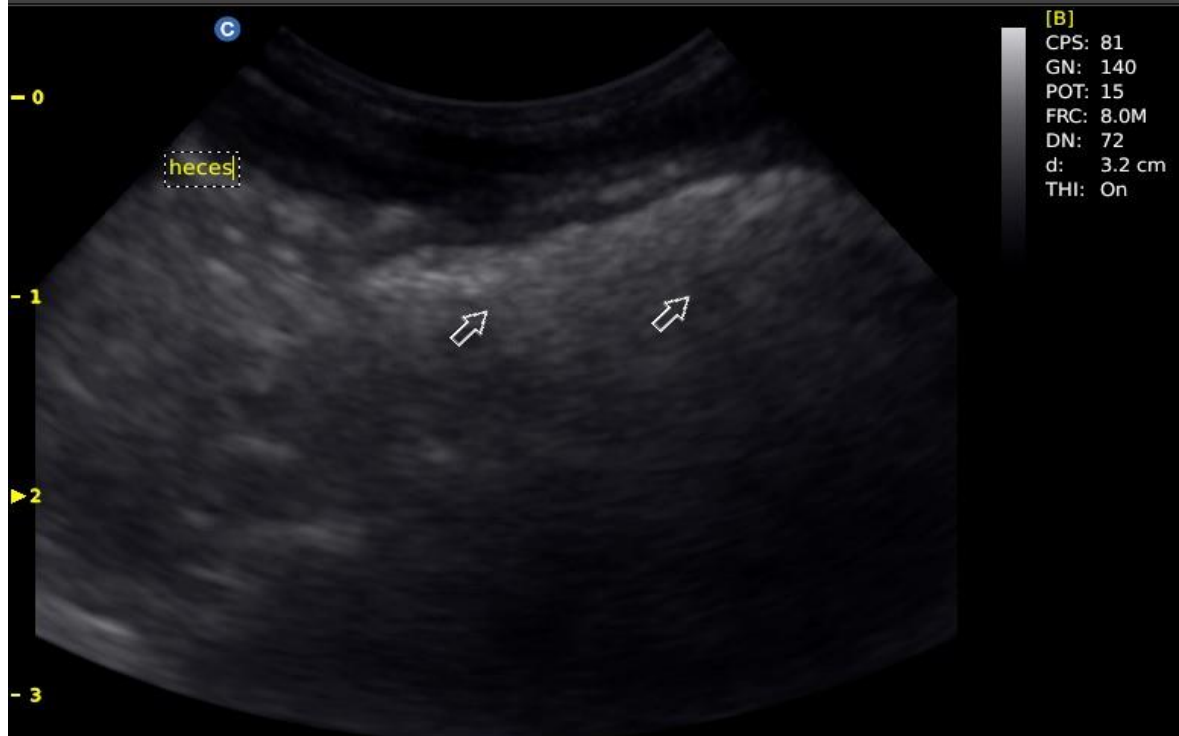

Facebook: [Centro Veterinario Bienestar Animal-Huaycan](#)

956852045

Dirección: Av. Andrés Avelino Cáceres (Asoc. Propietarios Lúculo) Mz A, Lt 21 Huaycan

2000-01-01-0247
victorio,chico

BIENESTAR AN...

ABD Canino
MC6-A/8.0M

01-01-2000 00:20:47
MI:0.20 TIS:0.10



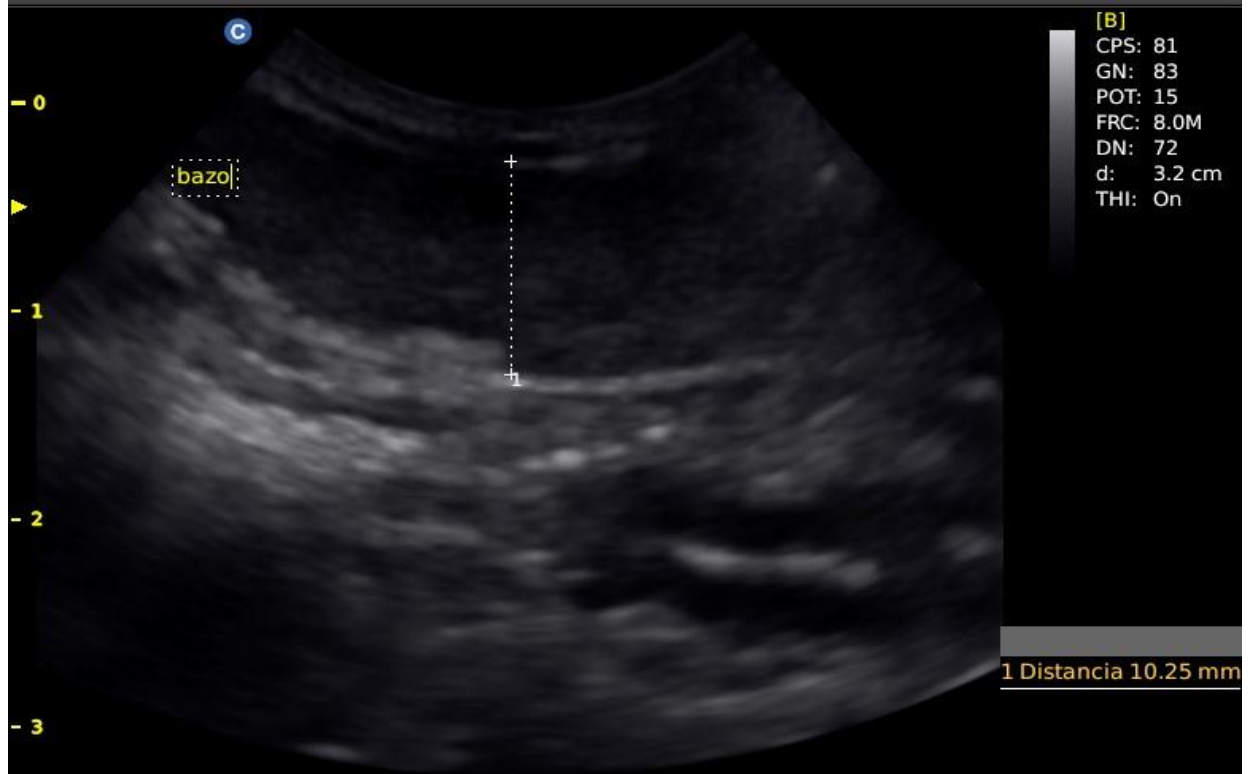

2000-01-01-0247
victorio,chico

BIENESTAR AN...

ABD Canino
MC6-A/8.0M

01-01-2000 00:25:09
MI:0.20 TIS:0.10



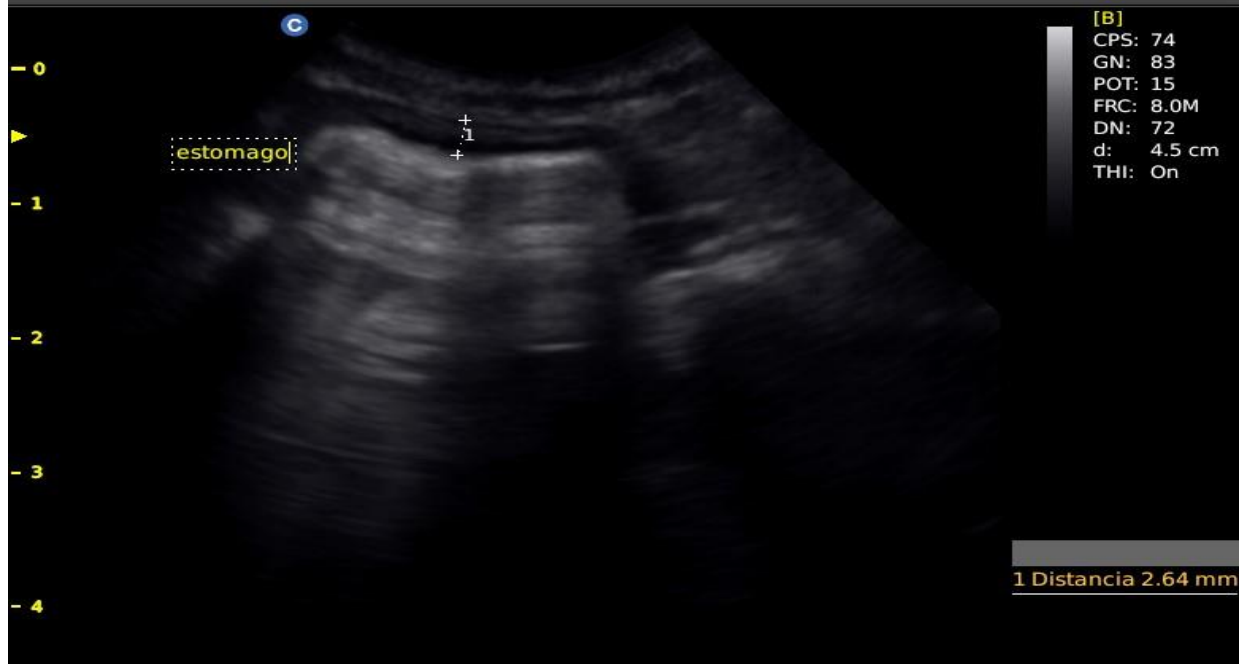

Facebook: [Centro Veterinario Bienestar Animal-Huaycan](#)

956852045

Dirección: Av. Andrés Avelino Cáceres (Asoc. Propietarios Lúculo) Mz A, Lt 21 Huaycan



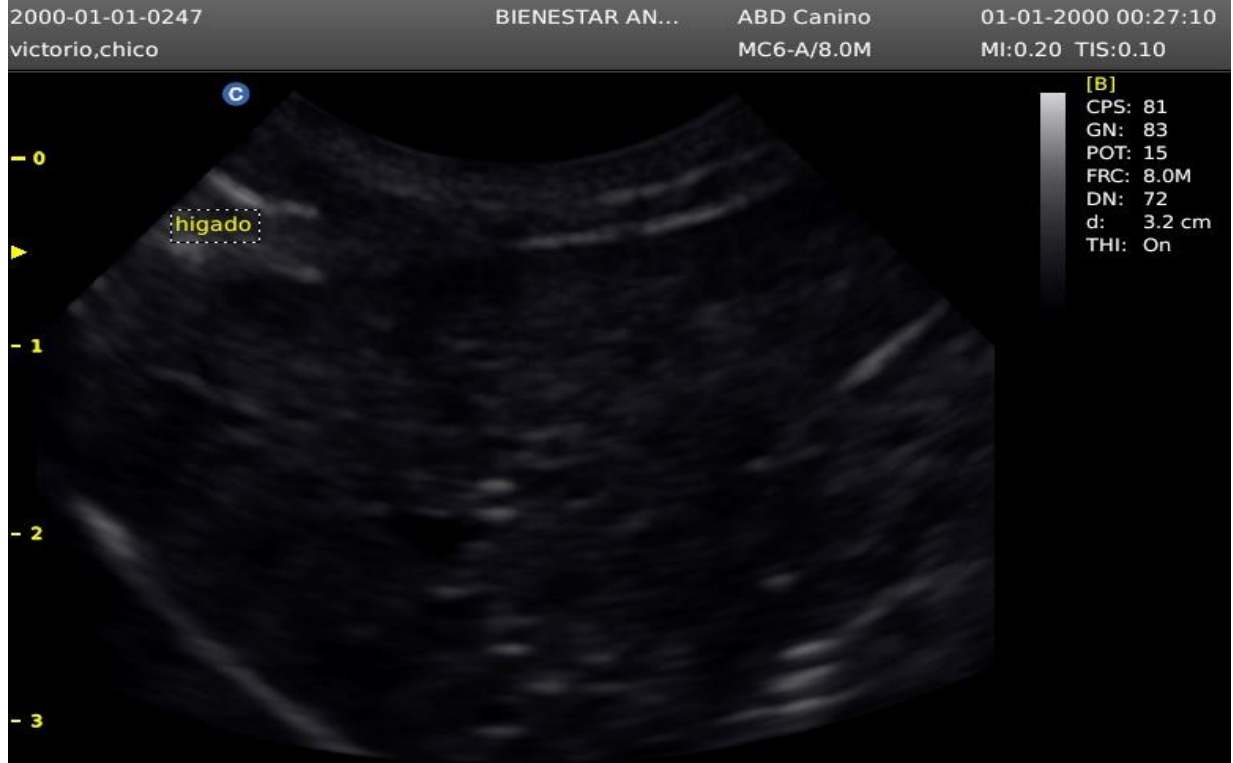

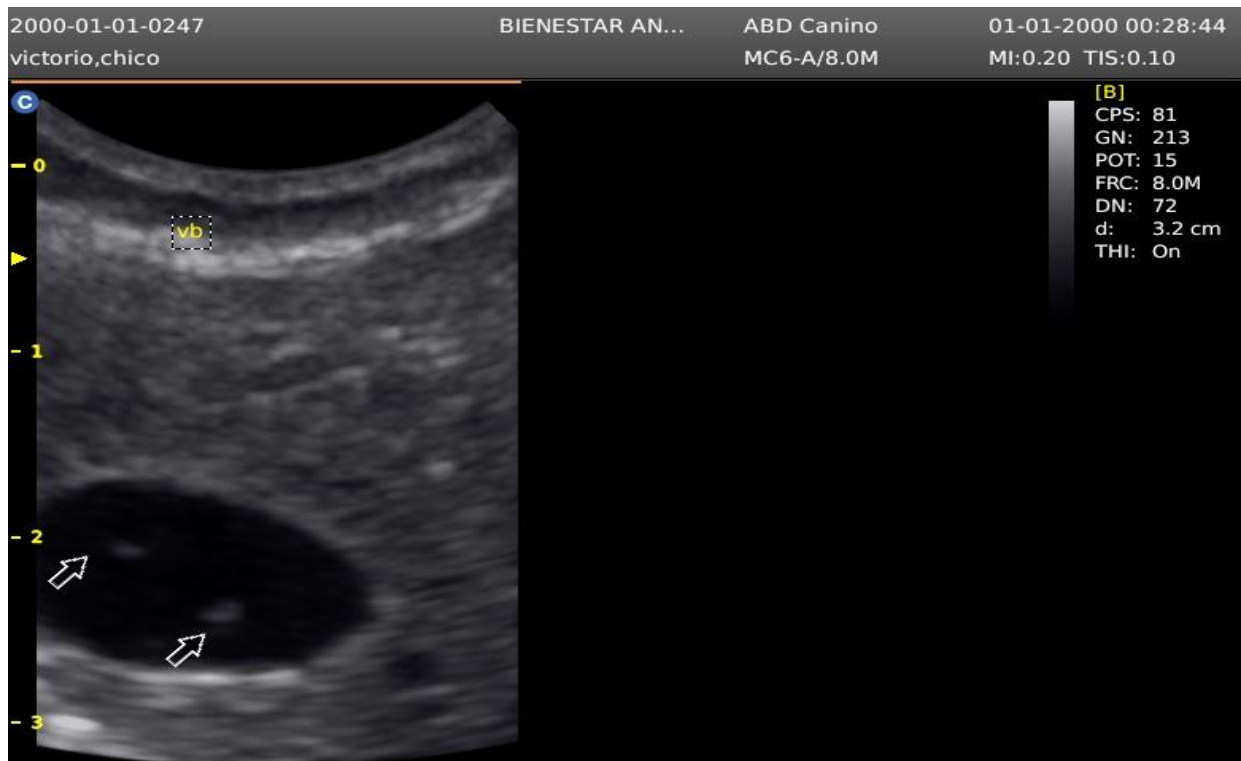

Facebook: [Centro Veterinario Bienestar Animal-Huaycan](#)

  956852045

Dirección: Av. Andrés Avelino Cáceres (Asoc. Propietarios Lúcumo) Mz A, Lt 21 Huaycan