



SERVICIO ECOGRAFIA ABDOMINAL

PACIENTE:	MIKE	PROPIETARIO:	SHARLEZ Y SARA TORRES
ESPECIE:	CANINO		
RAZA:	SALCHICHA	EDAD MASCOTA:	01 AÑO
SEXO:	HEMBRA		

MOTIVO DEL EXAMEN: ECOGRAFIA DE CONTROL, VOMITOS, DIARREA

RESULTADOS:

VEJIGA: Con moderada repleción, *con contenido anecoico homogéneo, de pared lisa, con borde regular, trilaminar, espesor de pared: 1.65 mm. Sin evidencia de estructuras hiperecogénicas (cálculos) en su interior. Se recomienda corroborar con examen de uroanálisis.*

RIÑONES IZQUIERDO: Forma ovalada en corte longitudinal, redondeada en corte transversal, mide Long: 51.45 mm x espesor: 30.15 mm aprox. Capsula hiperecogénica, lisa y definida, ecogenicidad en la zona cortical alterada, perdida de diferenciación cortico – medular leve, medula anecoica, pelvis y divertículos con leve dilatación en corte transversal.

RIÑON DERECHO: forma ovalada en corte longitudinal, redondeado en corte transversal, mide Long: 54.06 mm x espesor: 29.67 mm, capsula hiperecogénica, lisa y definida, ecogenicidad en la zona cortical conservada, perdida diferenciación cortico – medular leve, medula anecoica, pelvis y divertículos sin dilatación aparente en corte transversal.

ESTOMAGO: se observa en corte transversal estomago (fundus gástrico) con leve distención con patrón líquido, partículas en suspensión, movimientos peristálticos aumentados, mucosa engrosada de 2.60 mm de espesor, sugiere una gastritis.

ASAS INTESTINALES: asas intestinales duodeno se observa en su primera porción dilatado y con acumulación de líquido, alteración en la peristalsis con signos de vaivén en sentido proximal (movimientos intestinales aumentados), distal se observa una estructura hiperecogénica con sombra acústica posterior limpia, sospecha de un cuerpo extraño obstructivo. Se recomienda control.

Colon se observa con la mucosa engrosada, de patrón líquido, sugerente a una colitis (tener en cuenta que paciente recibió un laxante horas antes de la evaluación)

PANCREAS: Lóbulo pancreático derecho se observa de ecogenicidad conservada, sin aumento de volumen ni reacción peritoneal evidente.

HIGADO: En corte longitudinal de bordes regulares, cortantes, de parénquima heterogéneo, de granularidad gruesa, ecogenicidad alterada, Venas hepáticas con leve dilatación aparente.

VESICULA BILIAR: Forma piriforme, de pared lisa y regular, contenido anecoico homogéneo, Vol.: 9.60 ml.

Facebook: [Centro Veterinario Bienestar Animal-Huaycan](#)

  956852045

Dirección: Av. Andrés Avelino Cáceres (Asoc. Propietarios Lúculo) Mz A, Lt 21 Huaycan

BAZO: De capsula bien definida, contorno liso y regular, borde redondeado, el parénquima se define heterogéneo, ecogenicidad alterada, granularidad gruesa, tamaño no sobrepasa línea alba, vena esplénica no se observa dilatada.

Dimensión: 11.85 mm

LÍQUIDO LIBRE: no se observa líquido libre.

GLANDULAS ADRENALES: Sin cambios aparentes en la zona de proyección.

CONCLUSIONES:

- DUODENO SE OBSERVA DILATADO CON PATRON LIQUIDO, MOVIMEINTOS PERISTALTICVOS AUMENTADOS, SIGNOS DE VAIVEN Y POSTERIOR A ELLO SE OBSERVA UNA ESTRUCTURA IRREGULAR HIPERECOGENICA DE SOMBRA ACUSTICA LIMPIA, LA CULA SUGIERE A UN CUERPO EXTRAÑO, SE RECOMIENDA PLACA RX. (TENER EN CUENTA QUE LA EVALUACION DEL CUERPO EXTRAÑO PUEDE VARIAS CON LAS HORAS, YA QUE ESTE PODRIA COMPLICAR EL CUADRO Y /O MIGRAR A OTRA PORCION)
- COLON CON LA MUCOSA ENGROSADA Y DE PATRON LIQUIDO, SUGIERE UNA COLITIS POST LAXANTE.

RECOMENDACIONES:

- EXAMEN COMPLETO DE SANGRE/ PLACA RX.
- A CRITERIO DE SU MEDICO TRATANTE.



Edith Jerónimo Chupayo
CMVP 8857

Lima 17 de junio de 2025.

NOTA: La ecografía es una técnica diagnóstica complementaria, cuyos resultados, deben ser ponderados y correlacionados por el médico veterinario tratante para determinar los procedimientos terapéuticos, quirúrgicos y otros a realizar. Se sugiere corroborar los hallazgos ecográficos con analítica sanguínea correspondiente. Las imágenes son referenciales.



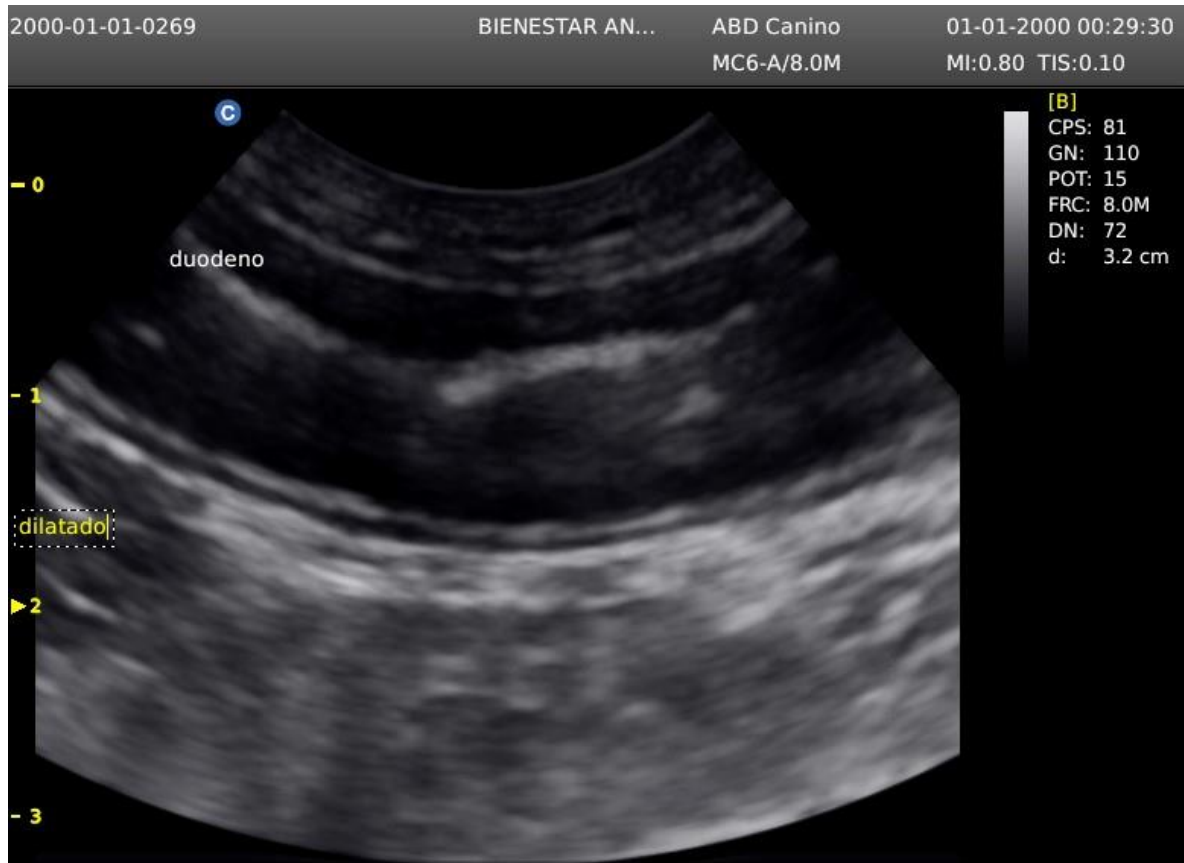

Facebook: [Centro Veterinario Bienestar Animal-Huaycan](#)

  956852045

Dirección: Av. Andrés Avelino Cáceres (Asoc. Propietarios Lúculo) Mz A, Lt 21 Huaycan



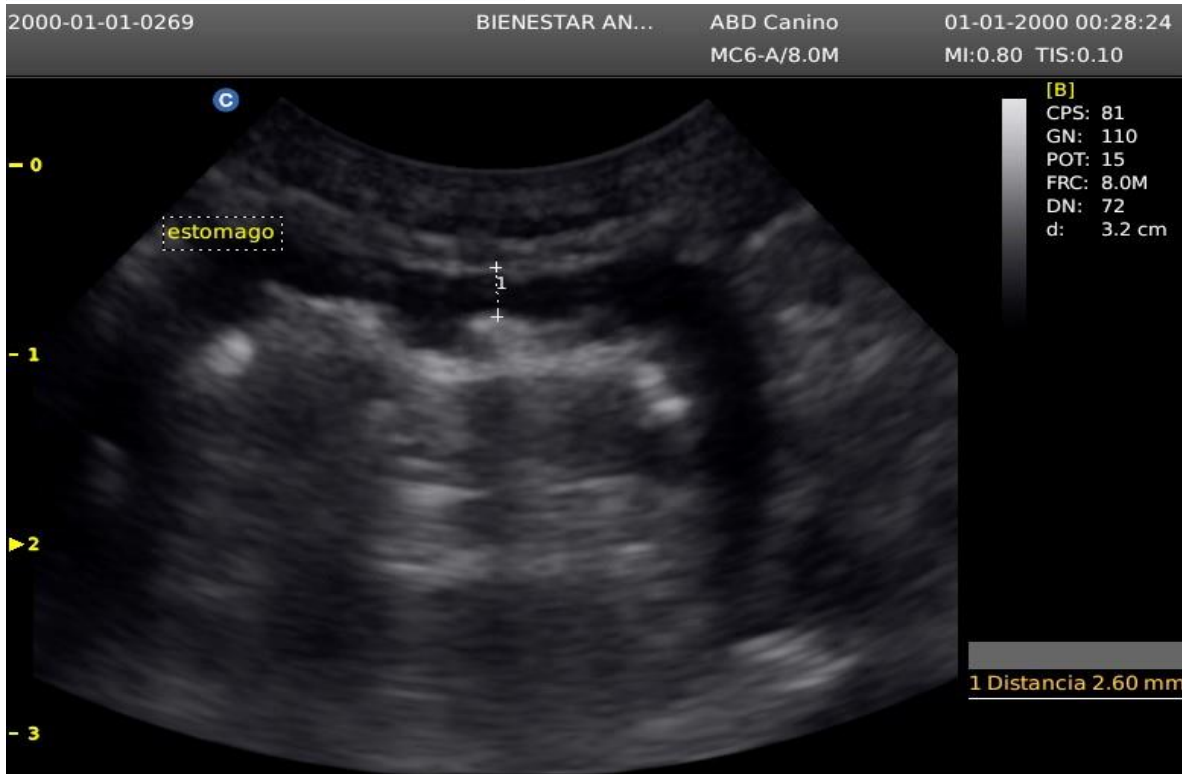

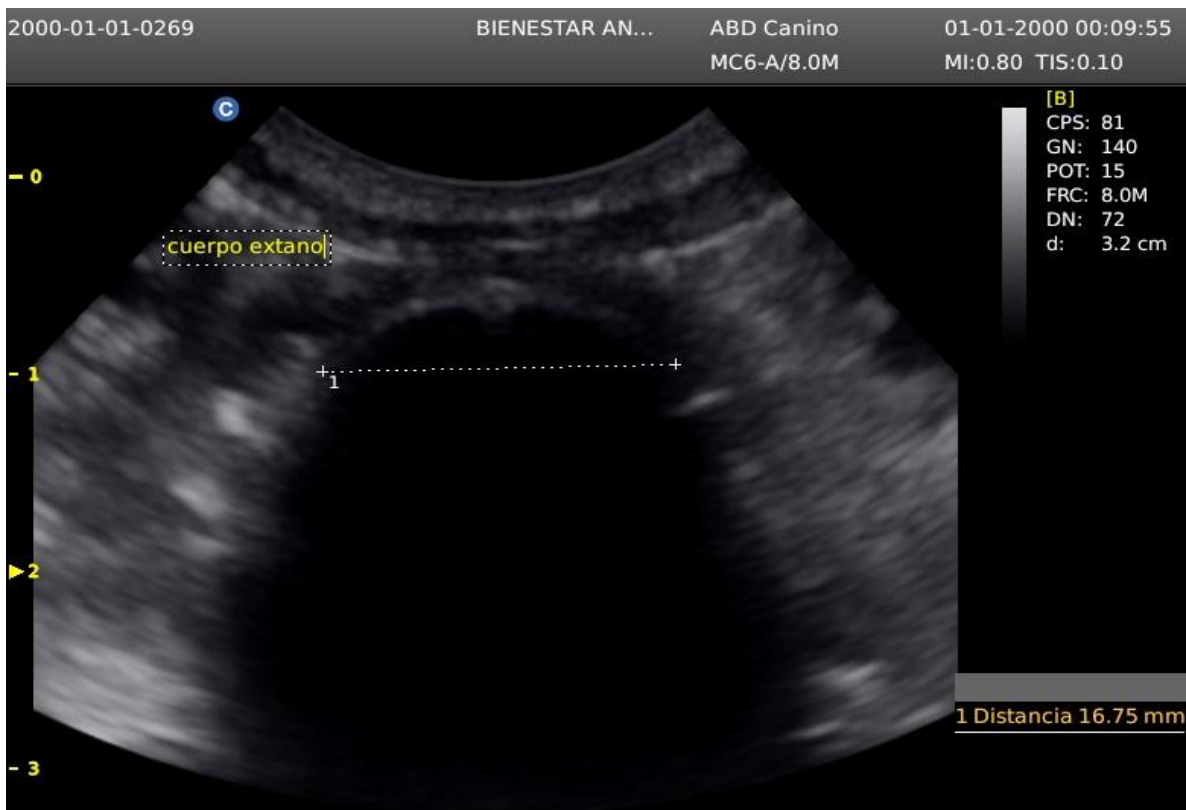

Facebook: [Centro Veterinario Bienestar Animal-Huaycan](#)

  956852045

Dirección: Av. Andrés Avelino Cáceres (Asoc. Propietarios Lúcumo) Mz A, Lt 21 Huaycan



Bienestar
Animal
Siempre al cuidado de tu mascota



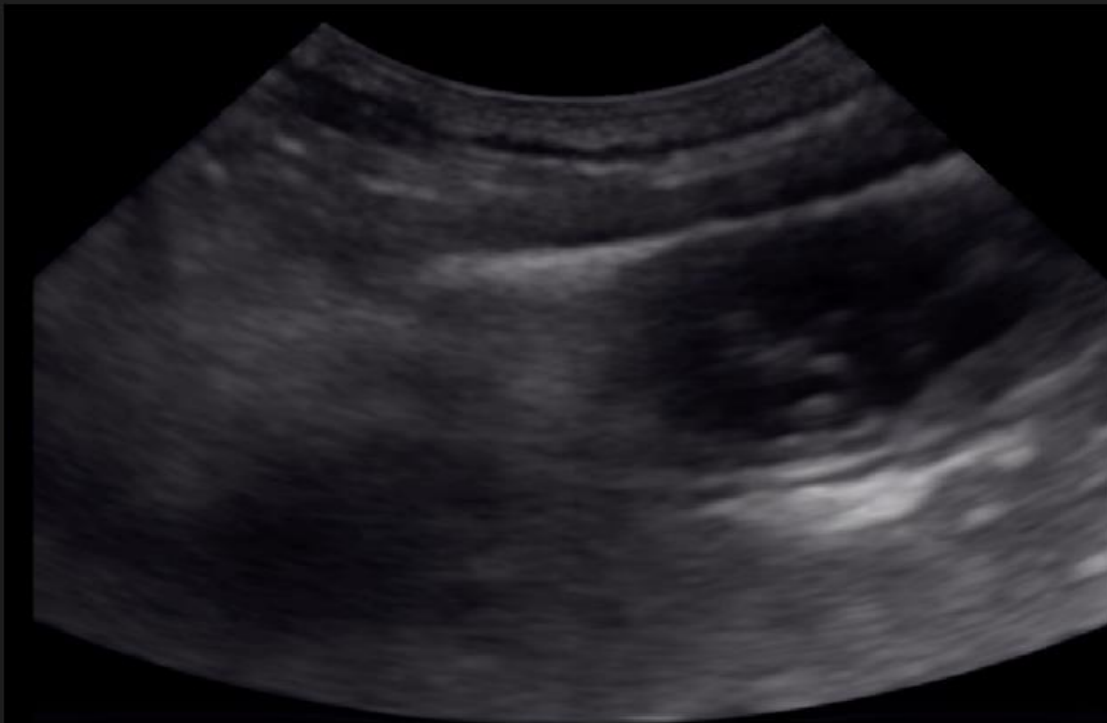

Facebook: [Centro Veterinario Bienestar Animal-Huaycan](#)



956852045

Dirección: Av. Andrés Avelino Cáceres (Asoc. Propietarios Lúculo) Mz A, Lt 21 Huaycan